

Titel

Deformeret albue efter fødsel

Tekst:

Et helt nyfødt barn præsenterer sig med en deformeret venstre albue efter en hård fødsel.

Hvad er den mest sandsynlige diagnose og hvad er behandlingen heraf?

Billeder ses på næste side

Svar sendes til dr.buxbom@gmail.com

Præmie:

Den bedste besvarelse modtager et gavekort på 200 kr. til vin, biograftur eller lignende.

Case materiale udgår fra Aarhus Universitetshospital

Billeder:

Røntgen af venstre albue umiddelbart efter fødslen:



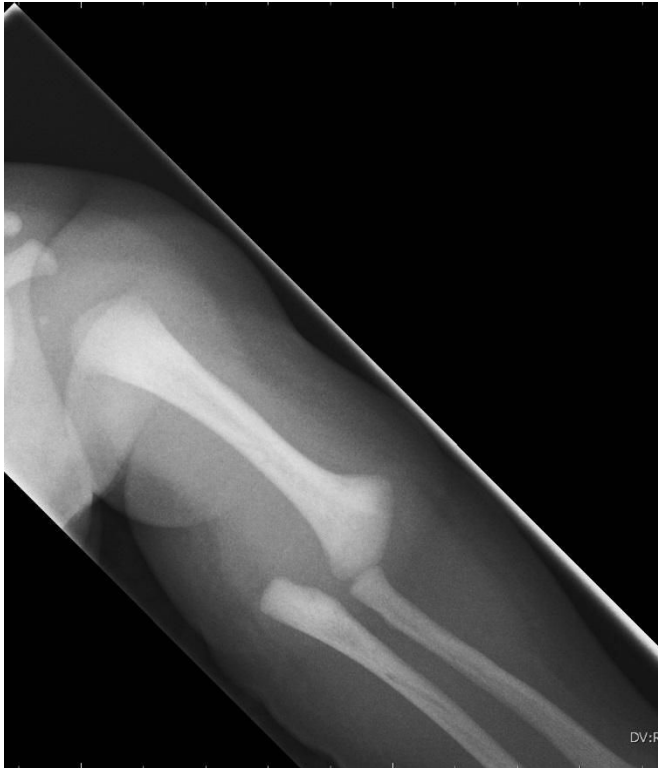

Røntgen af venstre albue 13 måneder senere:

